



Fig. 1. Ventriculo derecho con doble cámara. VDd: cámara distal; VDp: cámara proximal; VI: ventriculo izquierdo.



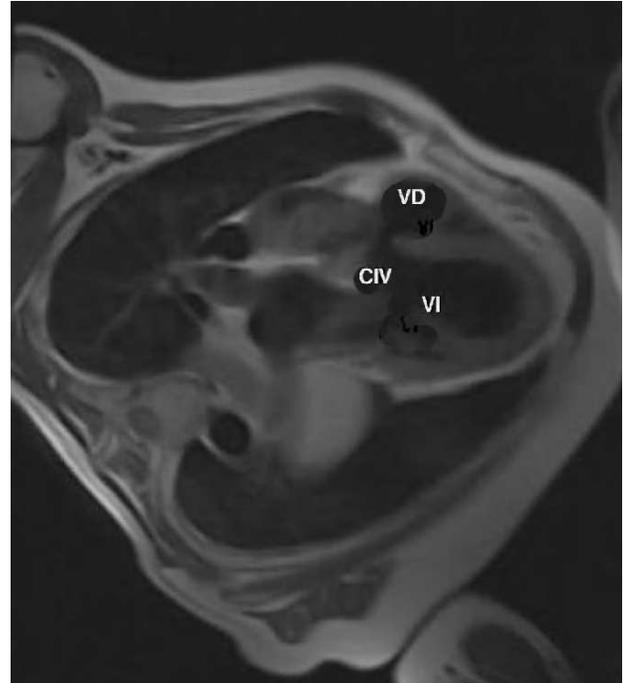

Fig. 2. Ventriculo derecho con doble cámara. CIV: comunicacion inter-ventricular; VD: ventriculo derecho; VI: ventriculo izquierdo.

Ventriculo derecho con doble cámara en adulto

El caso corresponde a un paciente varón de 56 años, asintomático, con un soplo holosistólico de grado III/VI pulmonar. El electrocardiograma no mostraba anomalías. En el ecocardiograma el ventriculo izquierdo era normal, con función sistólica normal y el ventriculo derecho (VD) era hipertrofico, con un gradiente mesoventricular (máximo 56, medio 33 mmHg) y una comunicacion interventricular (CIV) perimembranosa. La resonancia magnética mostraba el VD dividido en 2 cámaras (VDp: cámara proximal, VDd: cámara distal) separadas por una banda muscular (fig. 1) y una CIV (fig. 2). El estudio angiohemodinámico realizado confirmó un gradiente intraventricular (no transvalvular) de 50 mmHg y una CIV con flujo pulmonar/flujo sistémico de 1,4. Dado que el paciente estaba asintomático y la obstrucción no era severa se decidió inicialmente realizar un seguimiento clínico.

El interés del caso está en que habitualmente los pacientes presentan en la infancia o la adolescencia, sintomatología secundaria al fracaso ventricular derecho, por el gradiente que existe entre las 2 cámaras del VD o las lesiones asociadas (defecto septal ventricular o estenosis subaórtica) y la obstrucción mesoventricular progresa hasta hacerse grave entre la tercera y quinta década de la vida; la supervivencia sin cirugía es excepcional por encima de los 50 años. Se recomienda la reparación quirúrgica cuando presentan sintomatología o cuando hay un gradiente significativo entre el VD proximal y distal (> 40 mmHg) en pacientes asintomáticos. El seguimiento a largo plazo de los pacientes sometidos a reparación demuestra que en casi todos los casos la obstrucción no recurre.

José L. Morñigo, Antonio Arribas y Félix Nieto
Servicio de Cardiología. Hospital Universitario Salamanca.
Salamanca. España.